



<b>NOMBRE:</b>	CHOTANO	<b>PROPIETARIO:</b>	SUSAN QUISPE
<b>SEXO:</b>	MACHO	<b>RAZA:</b>	
<b>EDAD:</b>	4 AÑOS	<b>ESPECIE:</b>	CAN
<b>MUESTRA:</b>	HISOPADO	<b>FECHA:</b>	29/02/2024
<b>REFERENCIA:</b>	CENTRO VETERINARIO BIENESTAR ANIMAL		

## CITOLOGÍA PATOLÓGICA

**ZONA:** *HISOPADO NASAL*

### DESCRIPCION CITOLÓGICA:

Se observan hematíes libres en todos los campos, mezclados con abundantes neutrófilos activos, se observan escasas bacterias fagocitadas, escasos macrófagos. Se observan escasas células escamosas superficiales e intermedias. Se observan también una distribución de células redondas con núcleos prominentes en pequeños agrupaciones, algunas en patrón libres, núcleos redondos a ovalados, de cromatina laxa o granular, nucleolos evidentes, citoplasma claro o ligeramente basófilo. Algunas células presentan vacuolas citoplasmáticas. Presencia de anisocariosis y anisocitosis. Se observan figuras mitóticas en algunos campos observados.

### DIAGNÓSTICO CITOLÓGICO:

**CITOLOGÍA HEMORRAGICA INFLAMATORIA SUGERENTE A TUMOR  
VENEREO TRANSMISIBLE (T.V.T.)**



  
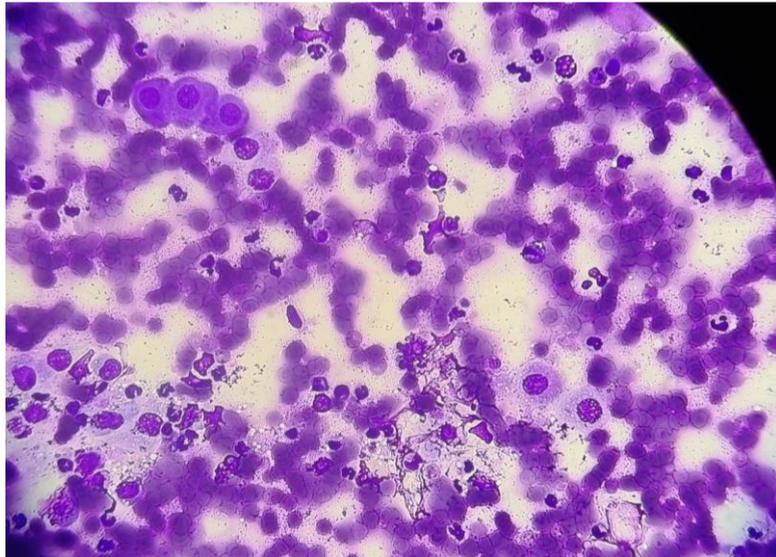

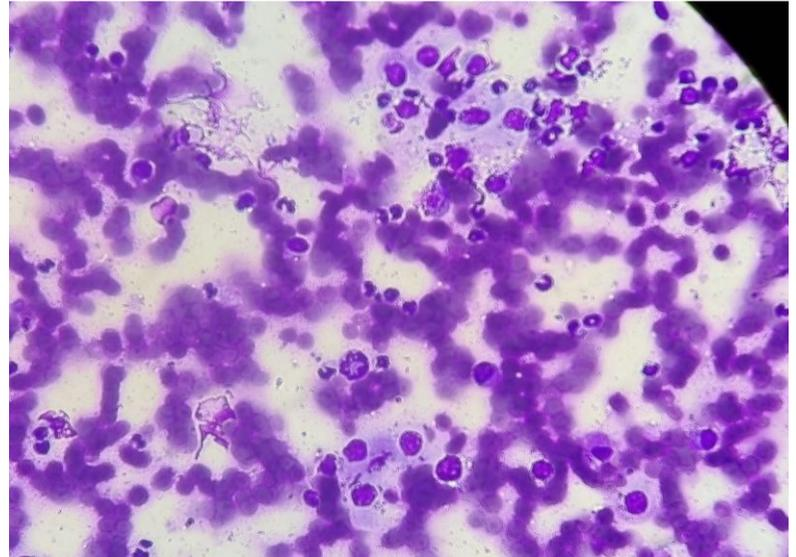

FREDY MAX BARBOZA LEON  
TECNOLOGO MEDICO  
CTMP N° 2200