

## SERVICIO ECOGRAFIA ABDOMINAL

PACIENTE: DADDY  
ESPECIE: CANINO  
RAZA:  
SEXO: MACHO

PROPIETARIO: ELIZABETH ROSA  
EDAD MASCOTA: 13 AÑOS

---

MOTIVO DEL EXAMEN: CONTROL, ANTECEDENTE DE PROBLEMA RENAL.

### RESULTADOS:

**VEJIGA:** Con moderada repleción, *con contenido anecoico homogéneo, de pared lisa, con borde regular, trilaminar, espesor de pared: 3.08 mm engrosada. Sin evidencia de estructuras hiperecogénicas en su interior (cálculos). Se recomienda corroborar con examen de uroanálisis.*

**RIÑONES IZQUIERDO:** Forma ovalada en corte longitudinal, redondeada en corte transversal, mide Long: 35.39 mm x espesor: 22.04 mm aprox. Capsula hiperecogénica, lisa y definida, ecogenicidad en la zona cortical alterada, perdida de la diferenciación cortico – medular moderada, medula anecoica, pelvis y divertículos con leve dilatación en corte transversal.

**RIÑON DERECHO:** forma ovalada en corte longitudinal, redondeado en corte transversal, mide Long: 44.83 mm x espesor: 23.67 mm, capsula hiperecogénica, lisa y definida, ecogenicidad en la zona cortical alterada, perdida de diferenciación cortico – medular moderada, medula anecoica, pelvis y divertículos con leve dilatación en corte transversal.

**ESTOMAGO:** se observa en corte transversal estomago sin distensión de patrón mucoso, gases movimientos peristálticos positivos, espesor de mucosa: 1.16 mm.

**ASAS INTESTINALES:** asas intestinales duodeno no se observa distendido, de patrón acuoso, con movimiento peristáltico positivo, mucosa conservada, asas yeyunales sin distensión y de patrón acuoso, sin evidencia de patología. COLON con presencia de estructuras hiperecogénicas, gas, compatible con heces en moderada cantidad.

**HIGADO:** en corte longitudinal de bordes regulares, cortantes, de parénquima heterogéneo, de granularidad gruesa, ecogenicidad alterada. Venas hepáticas con leve dilatación.

**VESICULA BILIAR:** forma piriforme, de pared lisa, contenido anecoico homogéneo Vol.: 5.17 ml

**BAZO:** *de capsula bien definida, contorno liso y regular, borde redondeado, el parénquima se define heterogéneo, ecogenicidad alterada, granularidad gruesa, aspecto moteado, tamaño no sobrepasa línea alba, vena esplénica dilatada.*

*Dimensión: 14.68 mm*

**LÍQUIDO LIBRE:** *no hay evidencia de líquido libre en ninguno de los cuadrantes.*

**GLANDULAS ADRENALES:** Topografía conservada en la zona de proyección.

**Facebook:** [Centro Veterinario Bienestar Animal-Huaycan](#)

  **956852045**

**Dirección:** Av. Andrés Avelino Cáceres (Asoc. Propietarios Lúculo) Mz A, Lt 21 Huaycan

**PROSTATA:** en corte transversal bilobulada, de capsula fina, de borde irregular, granularidad gruesa, patrón heterogéneo, con evidencia de múltiples lesiones cavitarias intraprostática con contenido hipoecoico y bordes irregulares. PROSTATA de dimensiones: 28.77 mm x 26.26 mm.

**CAVIDAD ABDOMINAL:** En zona abdominal derecho (flanco derecho) se observa una estructura ovoide, capsular, con irrigación sanguínea, compatible con testículo retenido con aspecto de masa y/o neoplásico.

**CONCLUSIONES:**

- BAZO CON ALTERACION EN SU ECOGENICIDAD, PARENQUIMA DE GRANULARIDAD GRUESA, VENA ESPLENICA DILATADA, SUGIERE ESPLENOPATIA.
- AMBOS RIÑONES PRESENTAN CAMBIOS EN LA ESTRUCTURA RENAL Y ECOGENICIDAD, SUGIERE A NEFROPATIAS.
- EN PROSTATA SE OBSERVAN LESIONES CAVITARIAS INTRAPROSTÁTICA CON CONTENIDO HIPOECOICO, IRREGULAR. SUGIERE QUISTES /PROSTATOMEGALIA/ PROSTATITIS.
- EN ZONA DE FLANCO DERECHO SE OBSERVA ESTRUCTURA OVOIDE, CAPSULAR, CON IRRIGACION SANGUINEA, SUGIERE TESTICULO RETENIDO DE ASPECTO MASA/ NEOPLASIA.

**RECOMENDACIONES:**

- EXAMEN COMPLETO DE SANGRE/ PLACA RX/ ECOGRAFIA DE CONTROL.
- A CRITERIO DE SU MEDICO TRATANTE.



Edith Jerónimo Chupayo  
CMVP 8857

Lima 3 de MAYO de 2025.

**NOTA:** La ecografía es una técnica diagnóstica complementaria, cuyos resultados, deben ser ponderados y correlacionados por el médico veterinario tratante para determinar los procedimientos terapéuticos, quirúrgicos y otros a realizar. Se sugiere corroborar los hallazgos ecográficos con analítica sanguínea correspondiente. Las imágenes son referenciales.

**Facebook:** [Centro Veterinario Bienestar Animal-Huaycan](#)

  956852045

**Dirección:** Av. Andrés Avelino Cáceres (Asoc. Propietarios Lúculo) Mz A, Lt 21 Huaycan



**Bienestar Animal**  
Siempre al cuidado de tu mascota

2025-05-03-0003  
rosa,dady

BIENESTAR AN...

ABD Felino  
MC6-A/8.0M

03-05-2025 01:54:29  
MI:0.40 TIS:0.10

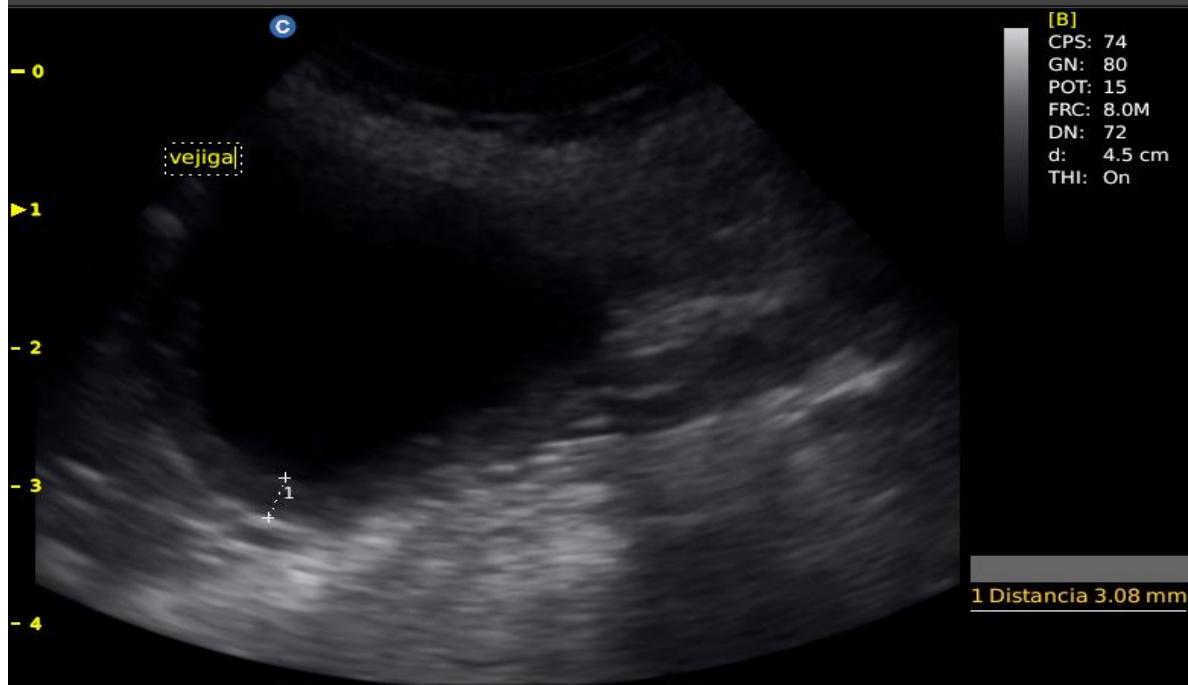

2025-05-03-0003  
rosa,dady

BIENESTAR AN...

ABD Felino  
MC6-A/8.0M

03-05-2025 01:56:11  
MI:0.40 TIS:0.10



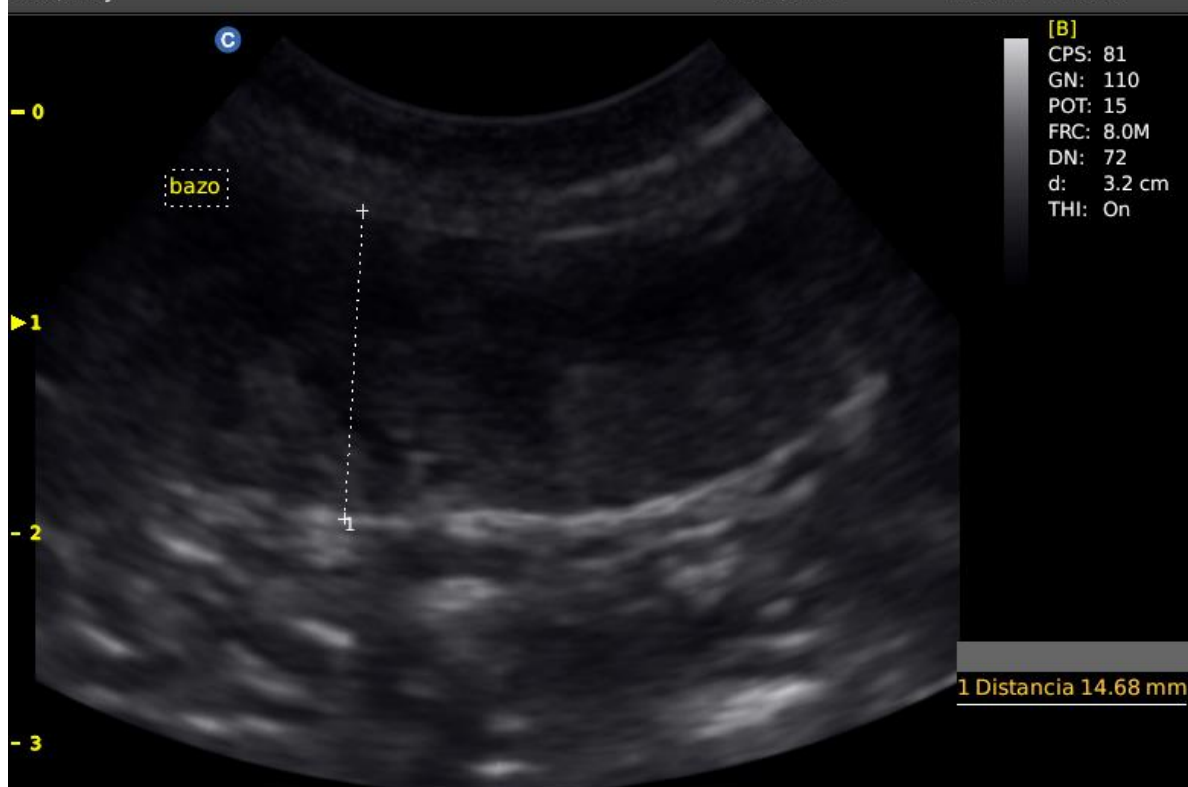

Facebook: [Centro Veterinario Bienestar Animal-Huaycan](#)

956852045

Dirección: Av. Andrés Avelino Cáceres (Asoc. Propietarios Lúculo) Mz A, Lt 21 Huaycan

2025-05-03-0003

BIENESTAR AN...

ABD Felino

03-05-2025 01:56:52

rosa,dady

MC6-A/8.0M

MI:0.40 TIS:0.10



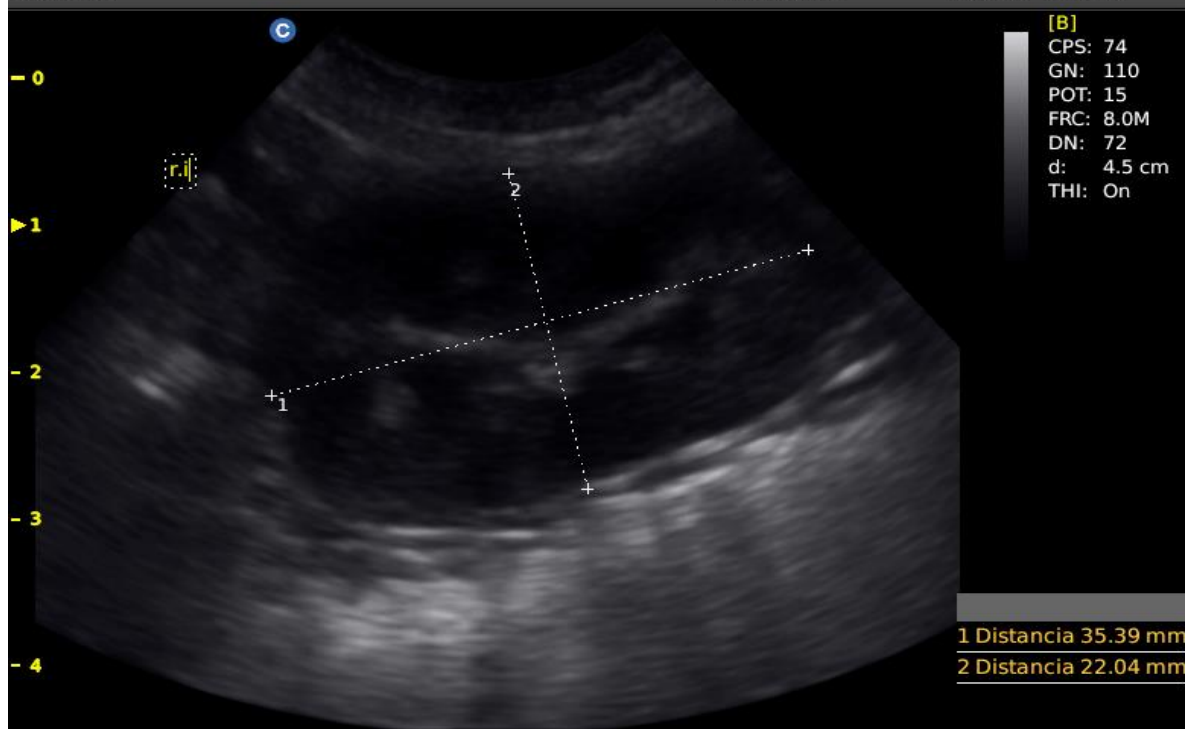

2025-05-03-0003

BIENESTAR AN...

ABD Felino

03-05-2025 02:01:47

rosa,dady

MC6-A/8.0M

MI:0.40 TIS:0.10

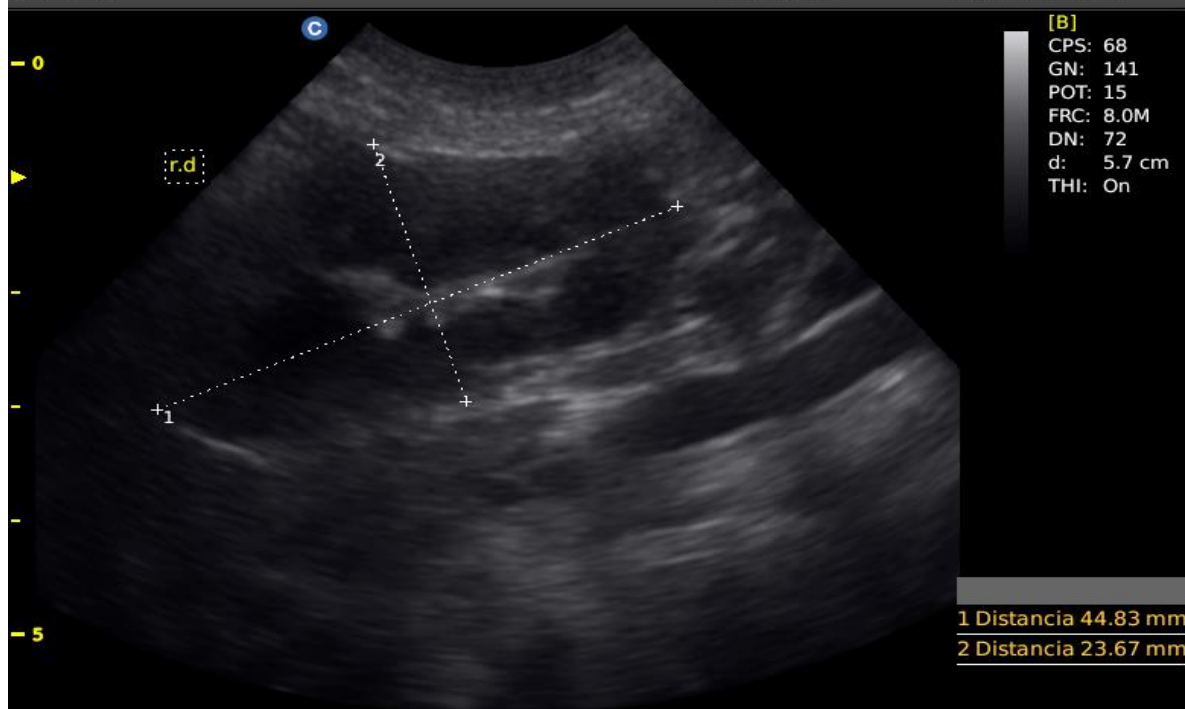

Facebook: [Centro Veterinario Bienestar Animal-Huaycan](#)

  956852045

Dirección: Av. Andrés Avelino Cáceres (Asoc. Propietarios Lúculo) Mz A, Lt 21 Huaycan

MASA



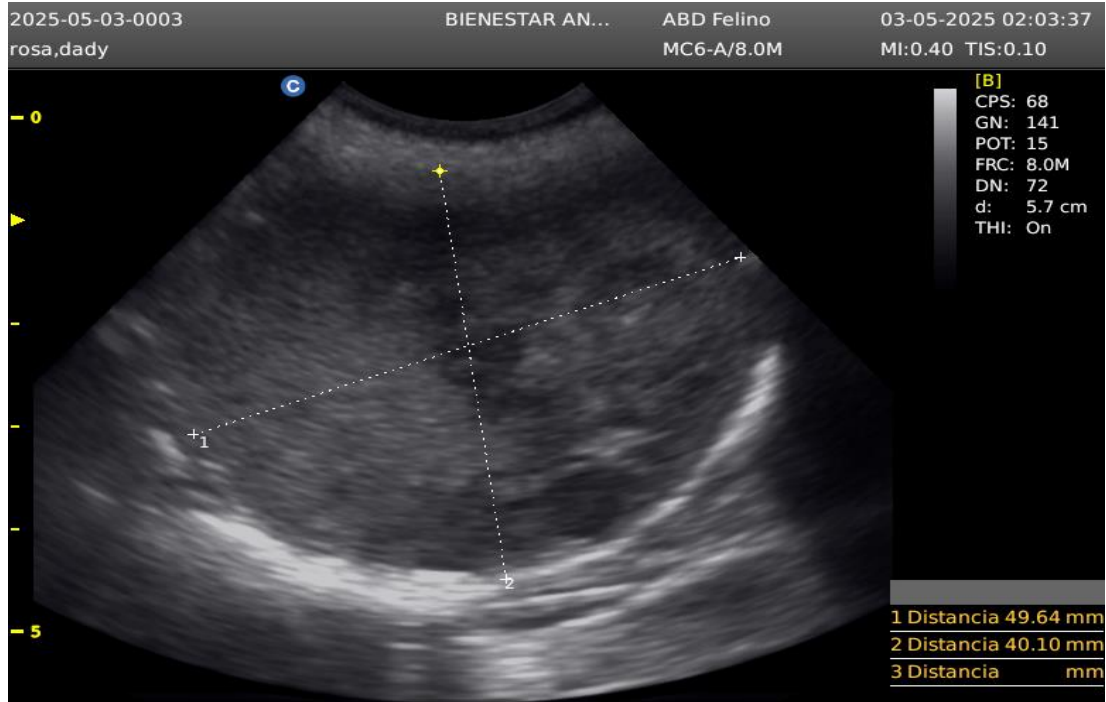

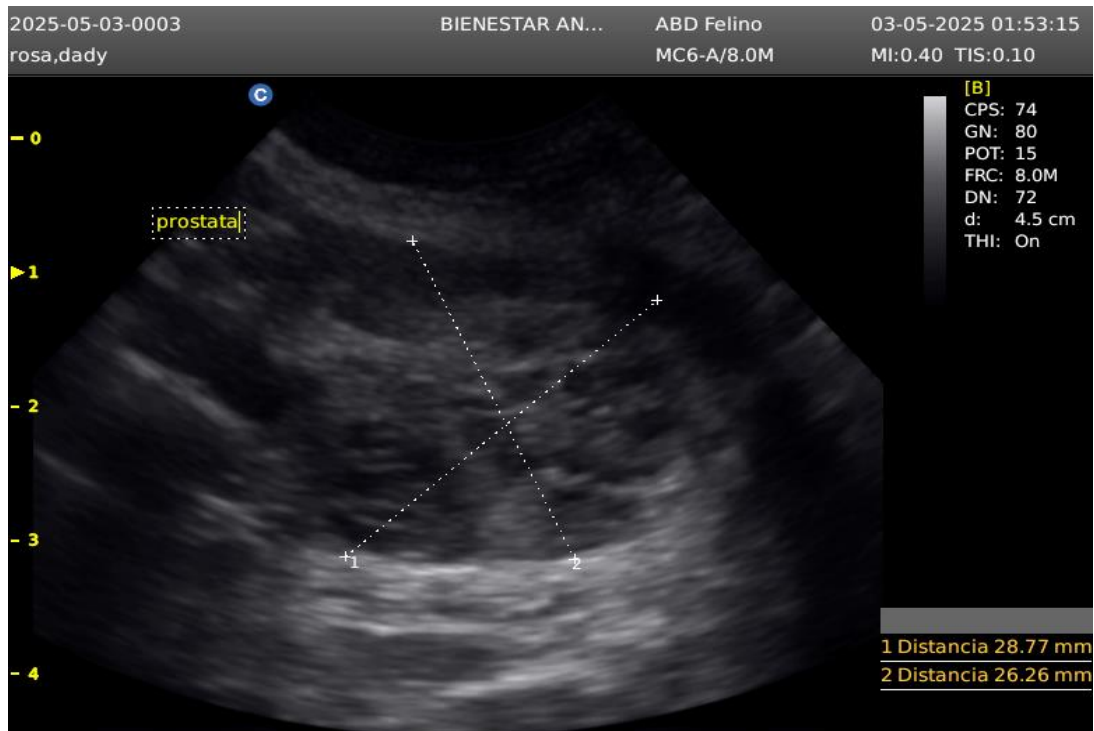

Facebook: [Centro Veterinario Bienestar Animal-Huaycan](#)

  956852045

Dirección: Av. Andrés Avelino Cáceres (Asoc. Propietarios Lúculo) Mz A, Lt 21 Huaycan