

**Paciente:** Max  
**Edad:** 5 años  
**Especie:** Canino  
**Sexo:** Macho

**Raza:** Schnauzer  
**Propietario:** David Molina  
**Veterinaria:** Bienestar Animal  
**Doctor(a):** Edith Jeronimo

**Fecha:** miércoles, 7 de Mayo de 2025

**Detección de Leptospira spp. por PCR**

	<b>Resultado</b>
<b>Leptospira spp.</b>	Negativo

**Método utilizado:** *Amplificación Molecular Isotérmica.*



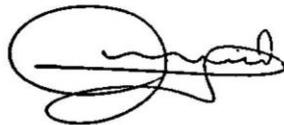

---

Luis Martín Apolaya Gouro  
Médico Veterinario Zootecnista  
CMVP 4751