

SERVICIO ECOGRAFIA ABDOMINAL

PACIENTE:	TOBY	PROPIETARIO:	JUAN CCANSSE
ESPECIE:	CANINO		
RAZA:	MESTIZO	EDAD MASCOTA:	13 AÑOS
SEXO:	MACHO		

MOTIVO DEL EXAMEN: CONTROL, ORINA CON SANGRE, ESTREÑIMIENTO.

RESULTADOS:

VEJIGA: Con moderada repleción, *con contenido anecoico homogéneo, de pared lisa, con borde regular, trilaminar, espesor de pared: 4.93 mm engrosada. Sin evidencia de estructuras hiperecogénicas en su interior. Se recomienda corroborar con examen de uroanálisis.*

RIÑONES IZQUIERDO: Forma ovalada en corte longitudinal, redondeada en corte transversal, mide Long: 71.92 mm x espesor: 34.83 mm aprox. Capsula hiperecogénica, lisa y definida, ecogenicidad en la zona cortical alterada, pérdida de la diferenciación cortico – medular moderada, medula anecoica, pelvis y divertículos con leve dilatación en corte transversal.

RIÑON DERECHO: forma ovalada en corte longitudinal, redondeado en corte transversal, mide Long: 77.06 mm x espesor: 37.15 mm, capsula hiperecogénica, lisa y definida, ecogenicidad en la zona cortical alterada, pérdida de diferenciación cortico – medular moderada, medula anecoica, pelvis y divertículos con moderada dilatación en corte transversal.

ESTOMAGO: se observa en corte transversal estomago sin distensión de patrón mucoso, gases movimientos peristálticos positivos, espesor de mucosa: mm.

ASAS INTESTINALES: asas intestinales duodeno no se observa distendido, de patrón acuoso, con movimiento peristáltico positivo, mucosa conservada, asas yeyunales sin distensión y de patrón acuoso, sin evidencia de patología. COLON con presencia de estructuras hiperecogénicas, gas, compatible con heces en moderada cantidad.

HIGADO: en corte longitudinal de bordes regulares, cortantes, de parénquima heterogéneo, de granularidad gruesa, ecogenicidad alterada. Venas hepáticas con moderada dilatación.

VESICULA BILIAR: forma piriforme, globosa, de pared engrosada, contenido anecoico homogéneo Vol.: 12.01 ml

BAZO: *de capsula bien definida, contorno liso y regular, borde redondeado, el parénquima se define heterogéneo, ecogenicidad alterada, granularidad gruesa, aspecto moteado, tamaño sobrepasa línea alba, vena esplénica dilatada. En cola de bazo se observa una estructura de borde liso, regular, de contenido ecogénico, de diámetro aprox. 14.65 mm x 13.43mm. sugerente a un quiste y /o nódulo.*

Dimensión: 22.03 mm

Facebook: [Centro Veterinario Bienestar Animal-Huaycan](#)

  **956852045**

Dirección: Av. Andrés Avelino Cáceres (Asoc. Propietarios Lúculo) Mz A, Lt 21 Huaycan

LÍQUIDO LIBRE: no hay evidencia de líquido libre en ninguno de los cuadrantes.

GLANDULAS ADRENALES: Topografía conservada en la zona de proyección.

PROSTATA: en corte transversal sin forma definida, de capsula fina, de borde irregular, granularidad gruesa, patrón heterogéneo, con evidencia de múltiples lesiones cavitarias intraprostática con contenido hipoecoico y bordes irregulares. PROSTATA de dimensiones: 63.02 mm x 55.42 mm.

CONCLUSIONES:

- BAZO CON ALTERACION EN SU ECOGENICIDAD, PARENQUIMA DE GRANULARIDAD GRUESA, VENA ESPLÉNICA DILATADA, EVIDENCIA DE ESTRUCTURA REGULAR, ECOGENICO SUGERENTE A NODULO Y /O QUISPE. CAMBIOS SUGERENTE A ESPLENOPATIA.
- AMBOS RIÑONES PRESENTAN CAMBIOS EN LA ESTRUCTURA RENAL Y ECOGENICIDAD, SUGIERE A NEFROPATIAS.
- EN PROSTATA SE OBSERVAN LESIONES CAVITARIAS INTRAPROSTÁTICA COMPLEJA CON CONTENIDO HIPOECHOICO, IRREGULAR. SUGIERE QUISTES / HEMATOMAS Y ABSCESO INTRAPROSTÁTICO.

RECOMENDACIONES:

- EXAMEN COMPLETO DE SANGRE/ PLACA RX/ ECOGRAFIA DE CONTROL.
- A CRITERIO DE SU MEDICO TRATANTE.



Edith Jerónimo Chupayo
CMVP 8857

Lima 3 de MAYO de 2025.

NOTA: La ecografía es una técnica diagnóstica complementaria, cuyos resultados, deben ser ponderados y correlacionados por el médico veterinario tratante para determinar los procedimientos terapéuticos, quirúrgicos y otros a realizar. Se sugiere corroborar los hallazgos ecográficos con analítica sanguínea correspondiente. Las imágenes son referenciales.

Facebook: [Centro Veterinario Bienestar Animal-Huaycan](#)

  956852045

Dirección: Av. Andrés Avelino Cáceres (Asoc. Propietarios Lúculo) Mz A, Lt 21 Huaycan



Bienestar Animal
Siempre al cuidado de tu mascota.

2025-05-03-0002
canse,toby

BIENESTAR AN...

ABD Felino
MC6-A/8.0M

03-05-2025 00:48:27
MI:0.20 TIS:0.10



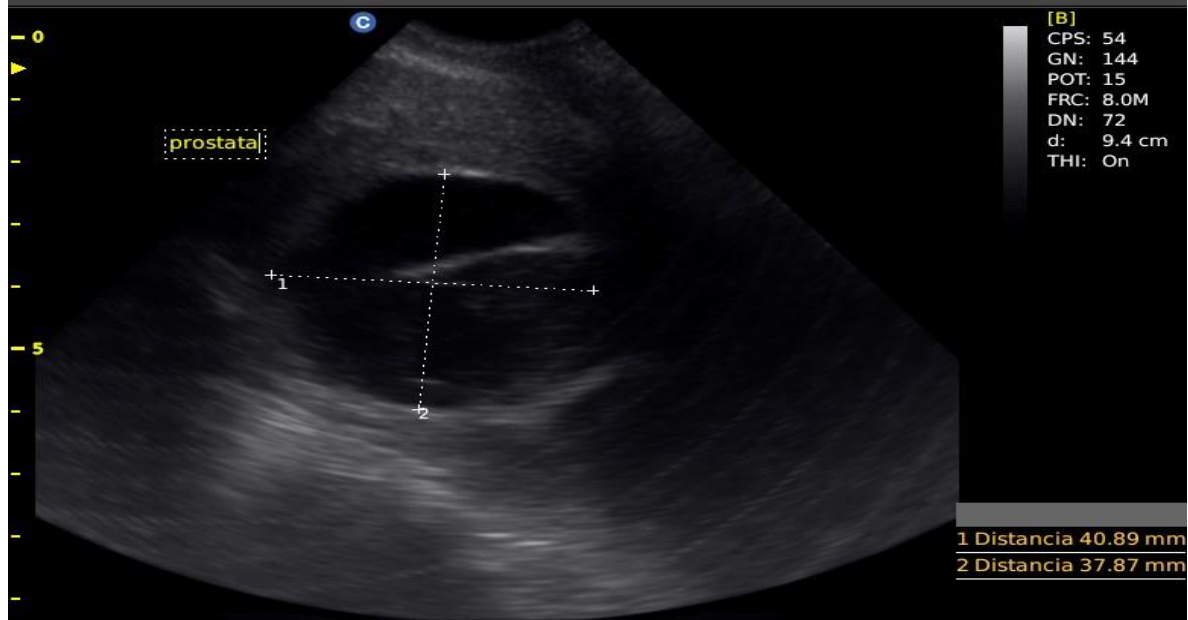

2025-05-03-0002
canse,toby

BIENESTAR AN...

ABD Felino
MC6-A/8.0M

03-05-2025 00:52:54
MI:0.20 TIS:0.10



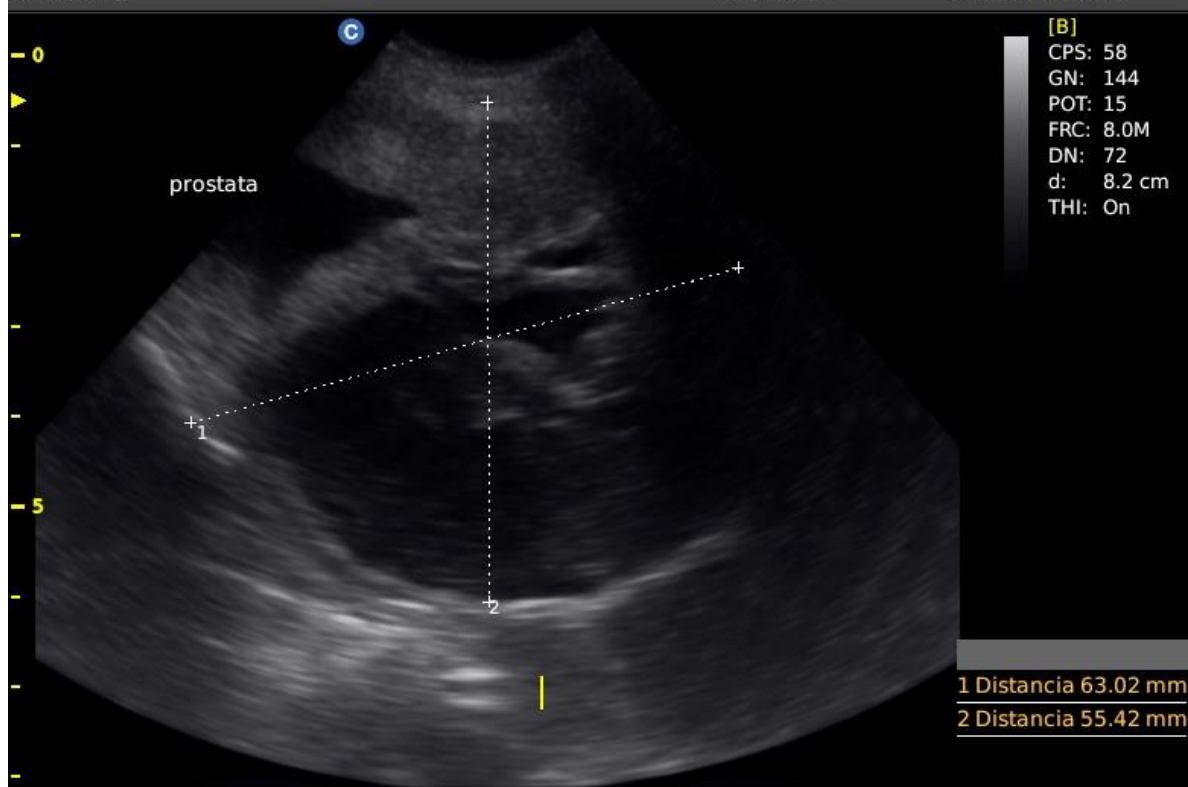

Facebook: [Centro Veterinario Bienestar Animal-Huaycan](#)

956852045

Dirección: Av. Andrés Avelino Cáceres (Asoc. Propietarios Lúculo) Mz A, Lt 21 Huaycan

2025-05-03-0002
canse,toby

BIENESTAR AN...

ABD Felino
MC6-A/8.0M

03-05-2025 00:54:19
MI:0.80 TIS:0.10

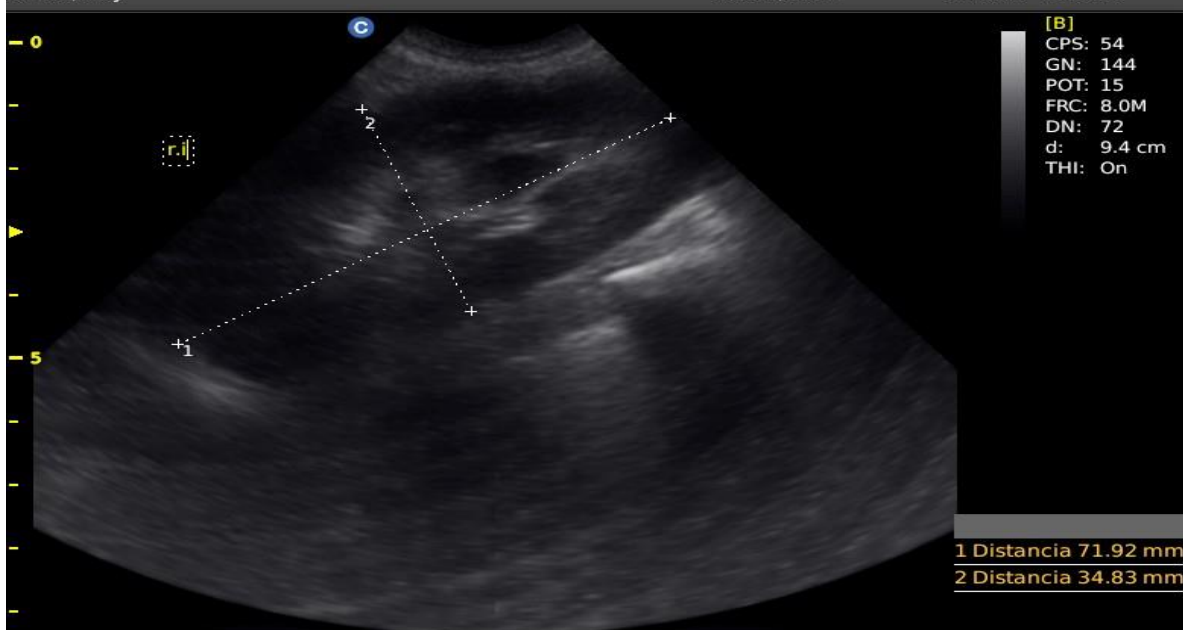

2025-05-03-0002
canse,toby

BIENESTAR AN...

ABD Felino
MC6-A/8.0M

03-05-2025 00:55:08
MI:0.40 TIS:0.10



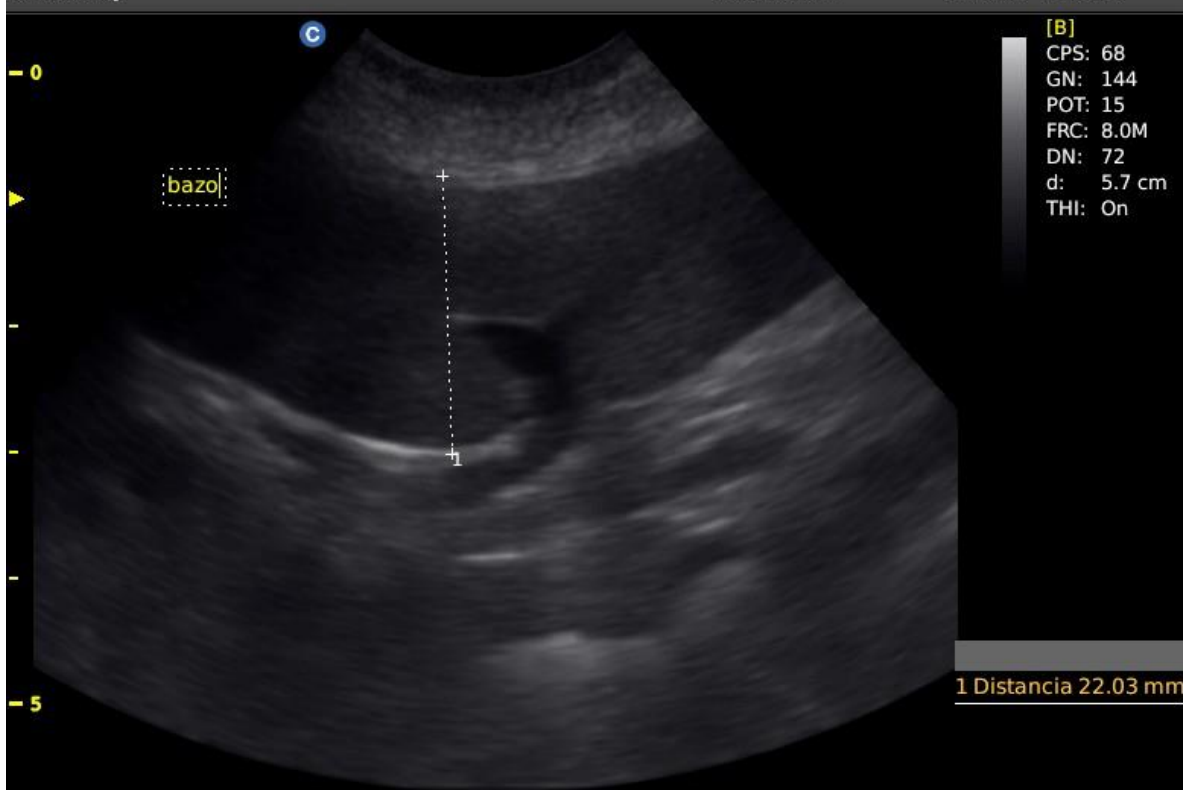

Facebook: [Centro Veterinario Bienestar Animal-Huaycan](#)

  956852045

Dirección: Av. Andrés Avelino Cáceres (Asoc. Propietarios Lúculo) Mz A, Lt 21 Huaycan

2025-05-03-0002
canse,toby

BIENESTAR AN...

ABD Felino
MC6-A/8.0M

03-05-2025 01:00:59
MI:0.40 TIS:0.10



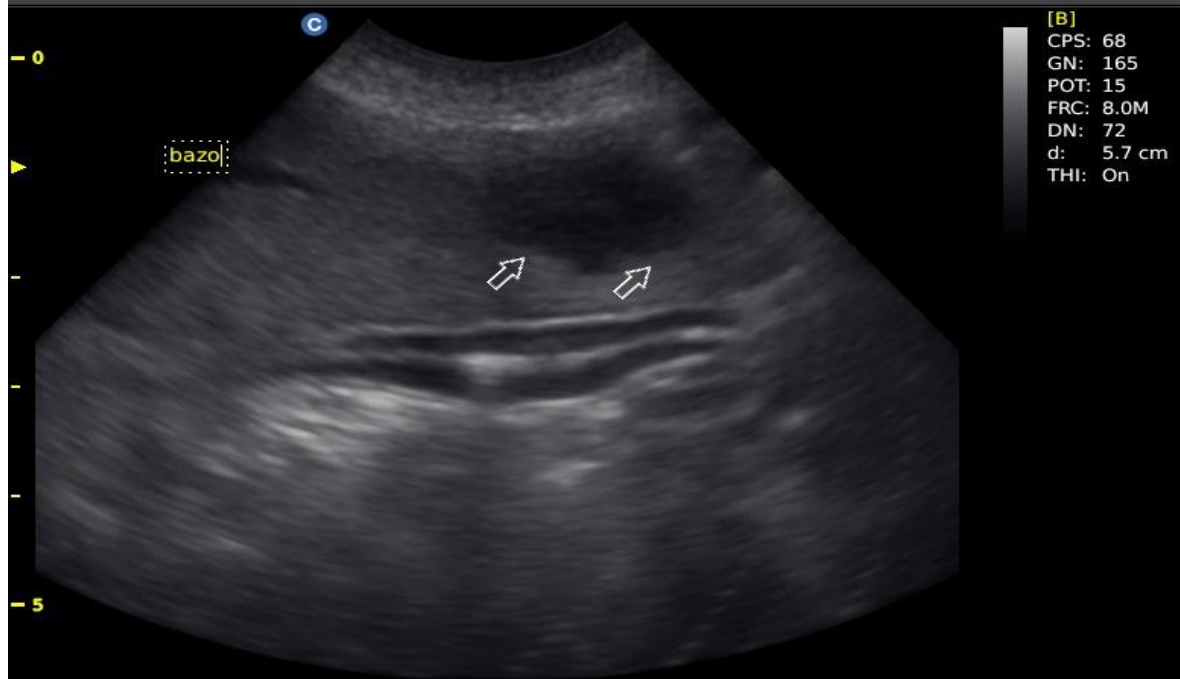

2025-05-03-0002
canse,toby

BIENESTAR AN...

ABD Felino
MC6-A/8.0M

03-05-2025 01:01:30
MI:0.40 TIS:0.10



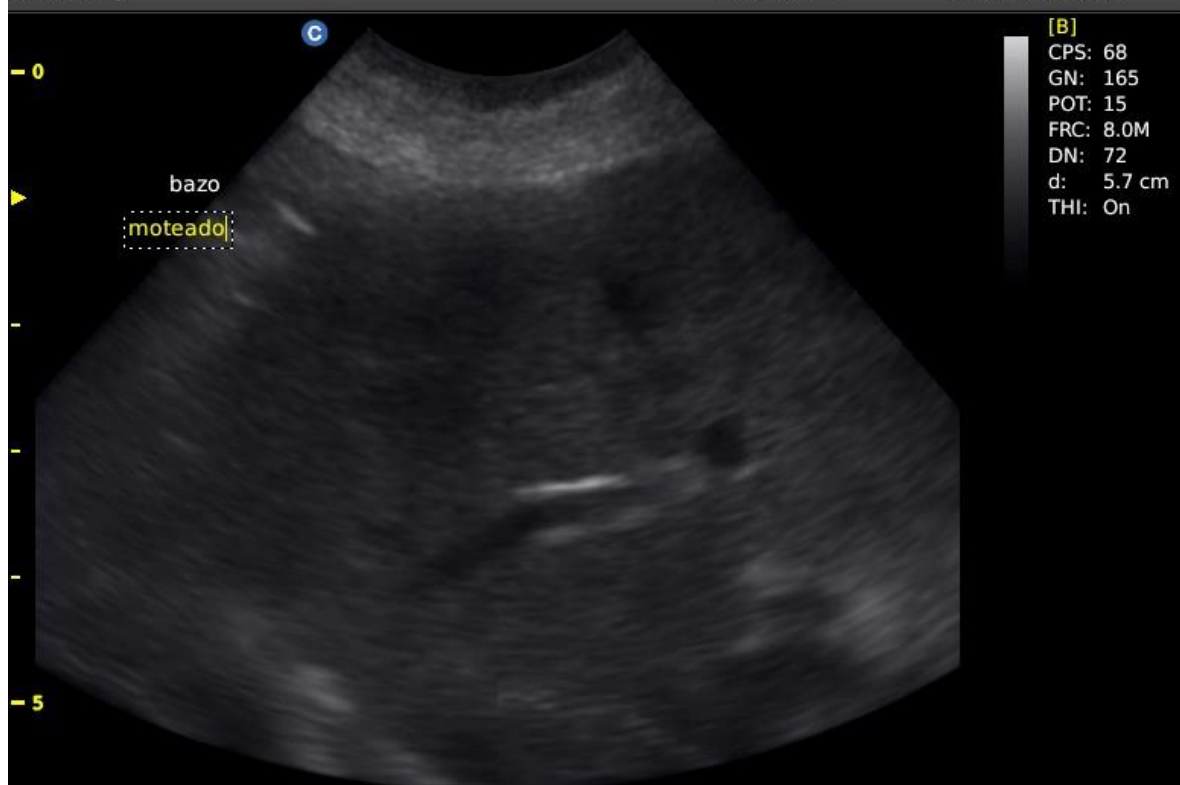

Facebook: [Centro Veterinario Bienestar Animal-Huaycan](#)

  956852045

Dirección: Av. Andrés Avelino Cáceres (Asoc. Propietarios Lúcumo) Mz A, Lt 21 Huaycan



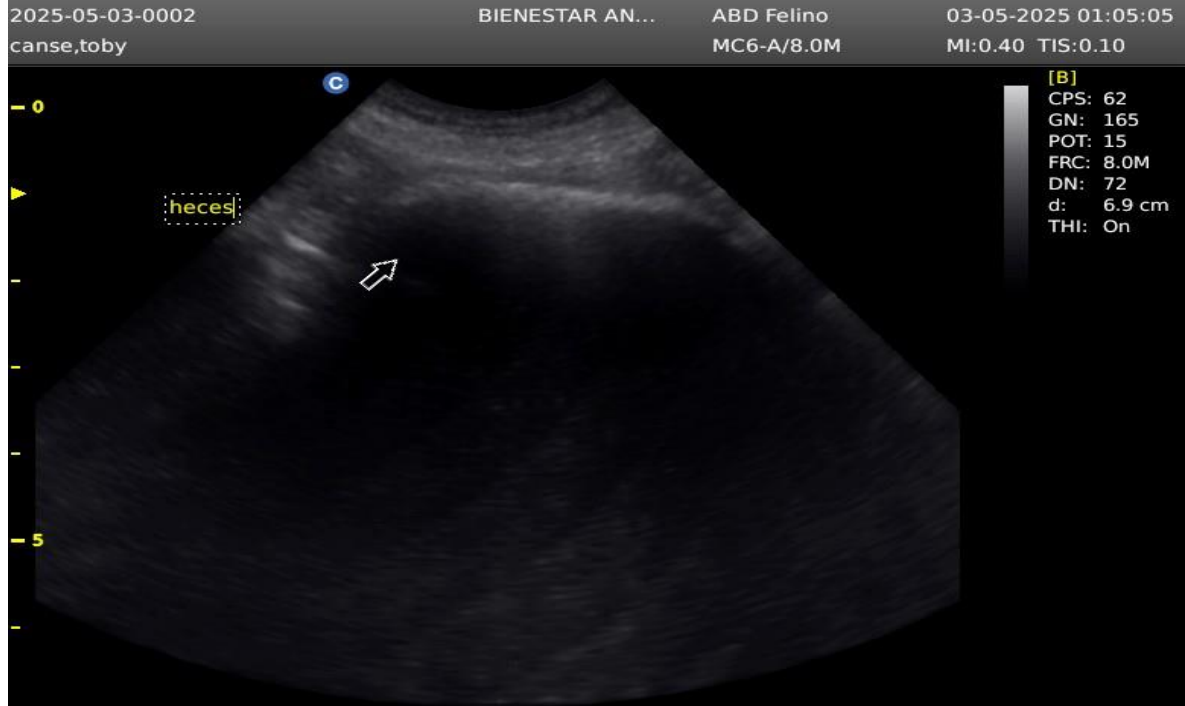

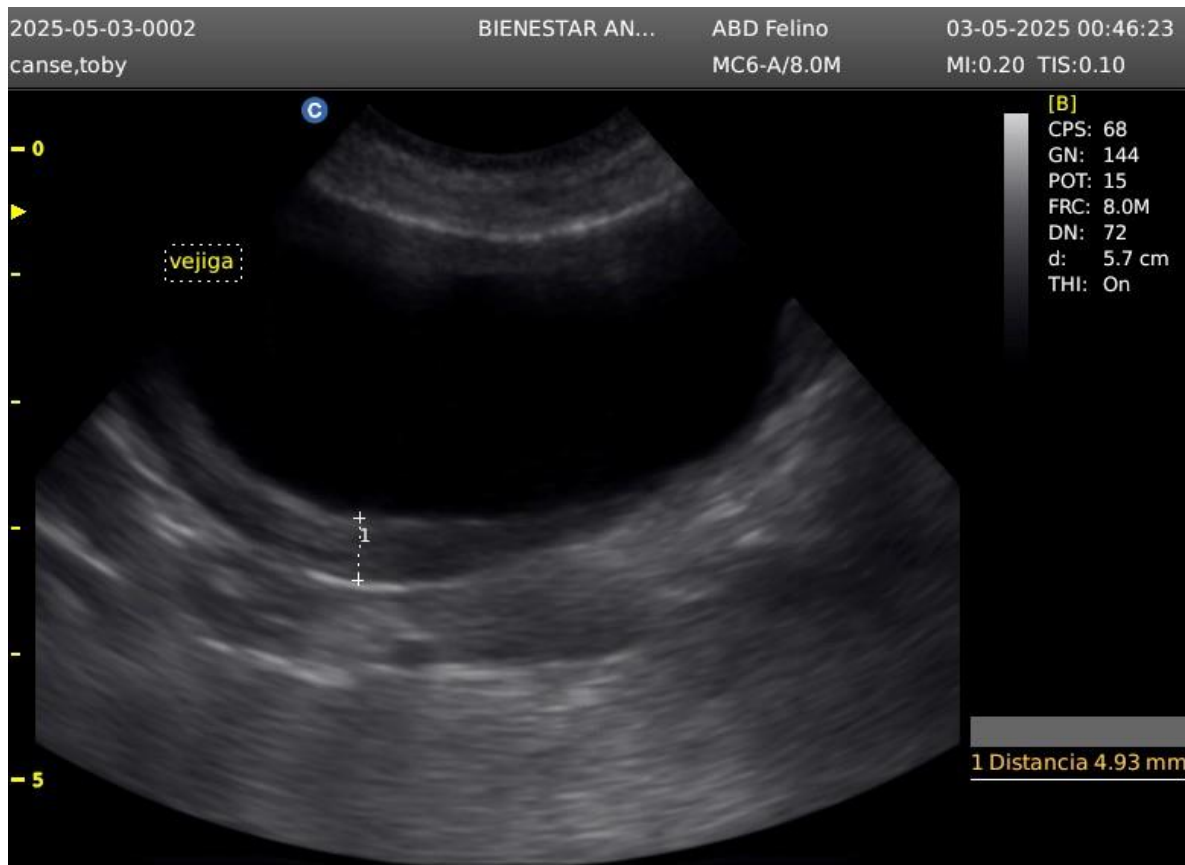

Facebook: [Centro Veterinario Bienestar Animal-Huaycan](#)

  956852045

Dirección: Av. Andrés Avelino Cáceres (Asoc. Propietarios Lúculo) Mz A, Lt 21 Huaycan

2025-05-03-0002

BIENESTAR AN...

ABD Felino

03-05-2025 00:59:37

canse,toby

MC6-A/8.0M

MI:0.40 TIS:0.10



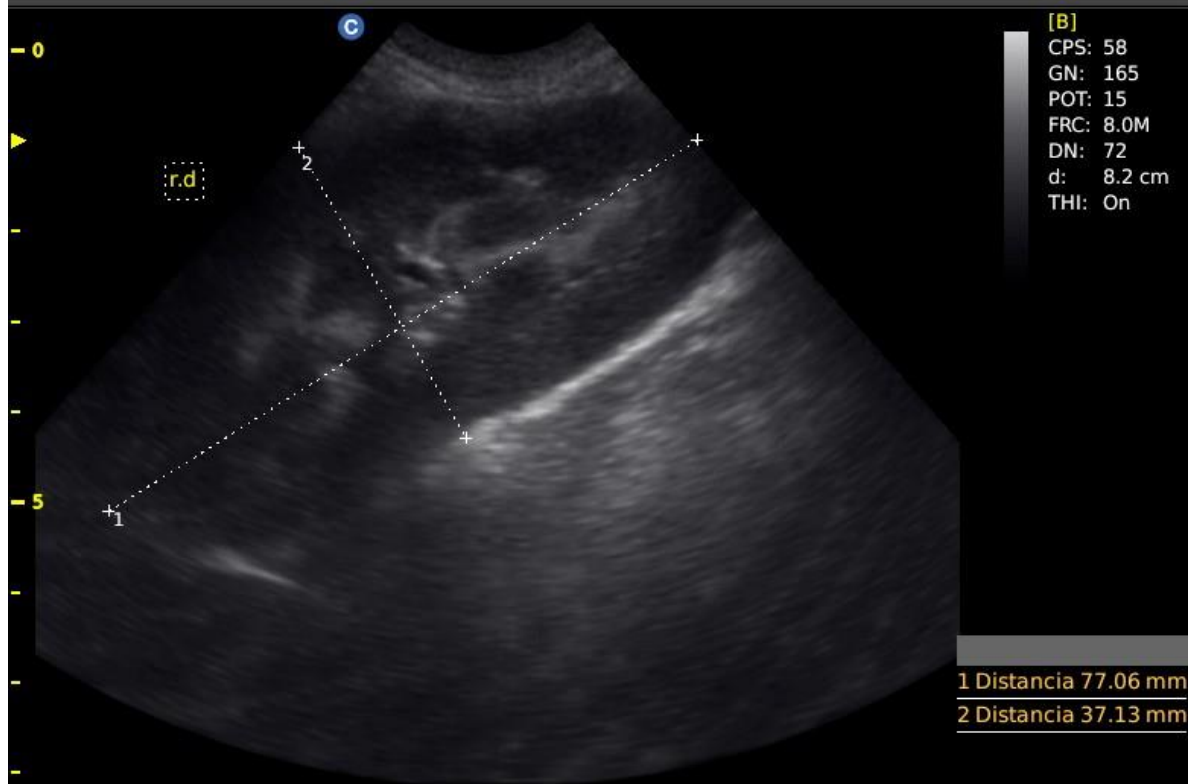

Facebook: [Centro Veterinario Bienestar Animal-Huaycan](#)

  956852045

Dirección: Av. Andrés Avelino Cáceres (Asoc. Propietarios Lúculo) Mz A, Lt 21 Huaycan